足裏の反射区



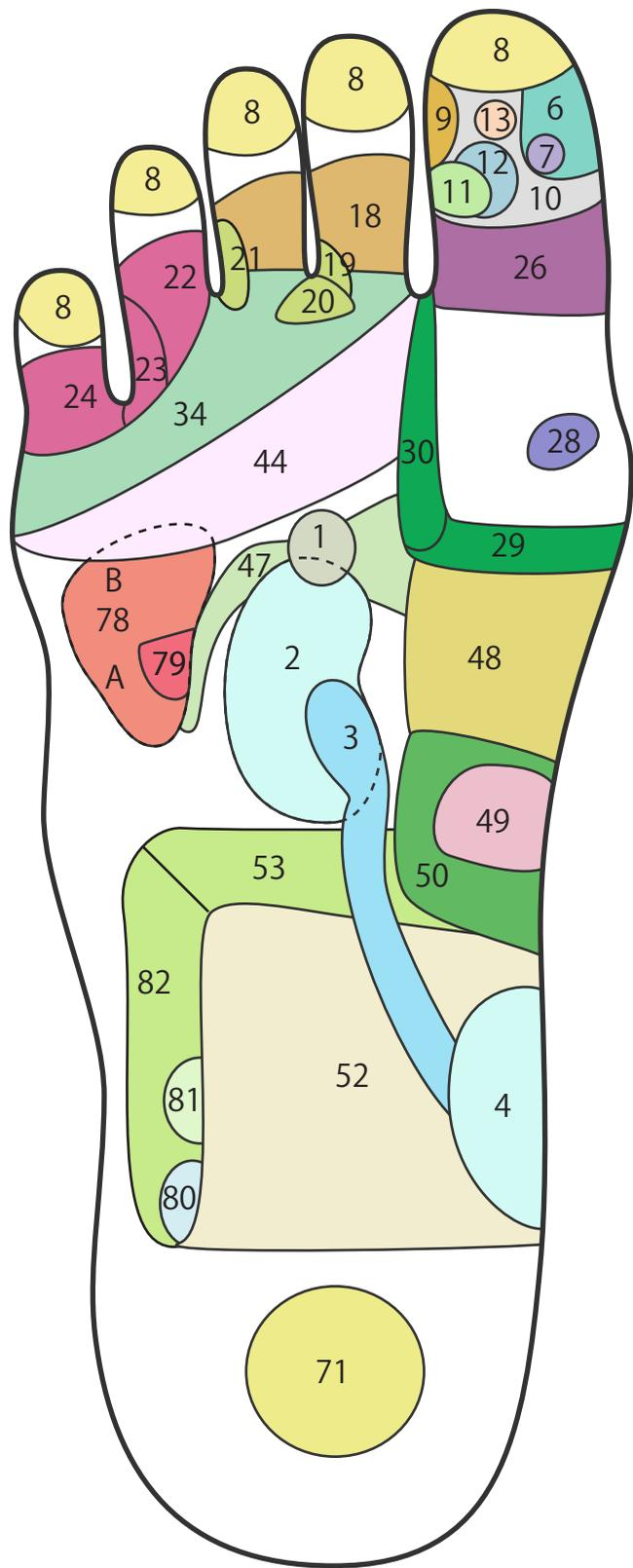

- 1 副腎
- 2 腎臓(右)
- 3 腎盂・尿管
- 4 膀胱
- 6 鼻
- 7 鼻甲介
- 8 副鼻腔
- 9 三叉神経
- 10 左脳
- 11 小脳
- 12 脳幹
- 13 脳下垂体
- 18 眼球(左目)
- 19 毛様体筋
- 20 水晶体
- 21 網膜
- 22 外耳(左耳)
- 23 中耳
- 24 内耳
- 26 首・頸神経
- 28 副甲状腺
- 29 甲状腺
- 30 甲状腺・食道
- 34 僧帽筋
- 44 右肺・気管支
- 47 腹腔神経叢
- 48 胃・幽門
- 49 脾臓(頭部)
- 50 十二指腸
- 52 小腸
- 53 横行結腸
- 71 卵巢・睾丸(右)
- 78 肝臓
A: 右肝
B: 左肝
- 79 胆嚢
- 80 虫垂(盲腸)
- 81 回盲弁
- 82 上行結腸



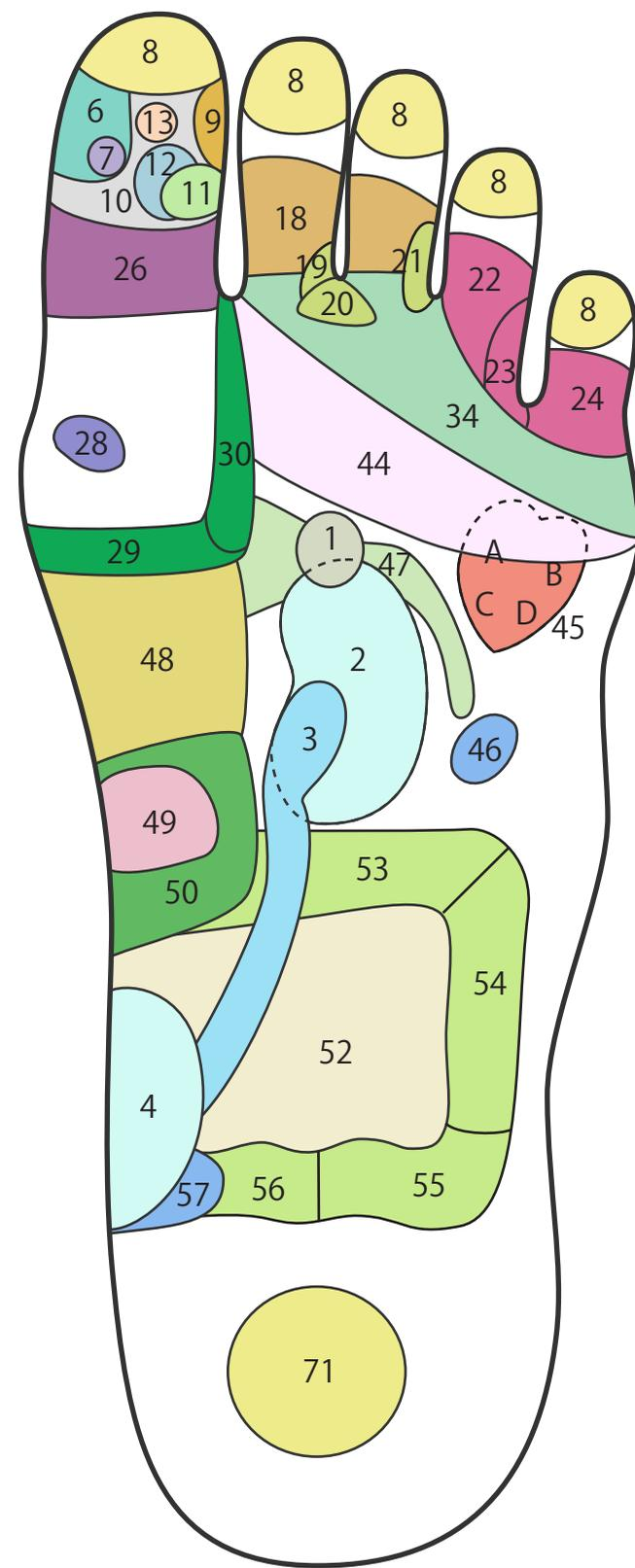

1. 副腎
- 2 腎臓(左)
- 3 腎盂・尿管
- 4 膀胱
- 6 鼻
- 7 鼻甲介
- 8 副鼻腔
- 9 三叉神経
- 10 右脳
- 11 小脳
- 12 脳幹
- 13 脳下垂体
- 18 眼球(右目)
- 19 毛様体筋
- 20 水晶体
- 21 網膜
- 22 外耳(右耳)
- 23 中耳
- 24 内耳
- 26 首・頸神経
- 28 副甲状腺
- 29 甲状腺
- 30 甲状腺・食道
- 34 僧帽筋
- 44 左肺・気管支
- 45 心臓
A: 右心房
B: 左心房
C: 右心室
D: 左心室
- 46 脾臓
- 47 腹腔神経叢
- 48 胃・噴門
- 49 脾臓(尾部)
- 50 十二指腸
- 52 小腸
- 53 横行結腸
- 54 下行結腸
- 55 S字結腸
- 56 直腸
- 57 肛門括約筋
- 71 卵巢・睾丸(左)